

EDİTÖRE MEKTUPLAR / LETTERS TO THE EDITOR

Paranasal sinüsler ve nazal kavitenin anatomik varyasyonları

Sayın Editör,

Derginizin 2005; 43(4) sayısında yayınlanan ve Pata YS, Ünal M, Akbaş Y tarafından kaleme alınan paranasal sinüsler ve nazal kavitenin anatomik varyasyonları¹ ile ilgili makalenin başlığındaki "bilgisayarlı" sözcüğünde basım hatası olduğu görülmektedir. Yanı sıra 9 No'lu şekil alt yazısında (Resim 1) karotid kanalın sfenoid sinüse protrüzyonu ve dehisans olduğu vurgulanmaktadır. Oysa kesit görüntüsünde karotid kanal tamamen intakt olup dehisansı mevcut değildir. Sfenoid kanal içinde izlenen yumuşak doku yoğunluğu bu kesit itibarı ile optimal değerlendirilememekle birlikte sekresyon, inflamatuvar mukozal kalınlaşma, retansiyon kisti olması daha muhtemel görülmektedir. Bu kesit seviyesinin alt ve üst seviyesindeki kesitlerde birlikte daha iyi değerlendirilebilecek bu bulgu kesinlikle karotid arter ait gibi değildir.

Bilgilerinize sunar, iyi çalışmalar dilerim.

Dr. Baki Adapınar

Osmangazi Üniversitesi Tıp Fakültesi
Radyoloji Anabilim Dalı, Eskişehir

Kaynak

1. Pata YS, Ünal M, Akbaş Y. Paranasal sinüsler ve nazal kavitenin anatomik varyasyonları: bilgisayarlı tomografi çalışması. *Türk Arch Otolaryngol* 2005; 43(4): 201-6.

İletişim Adresi: Dr. Baki Adapınar
Osmangazi Üniversitesi Tıp Fakültesi
Radyoloji Anabilim Dalı, ESKİŞEHİR
e-posta: bakia@ogu.edu.tr



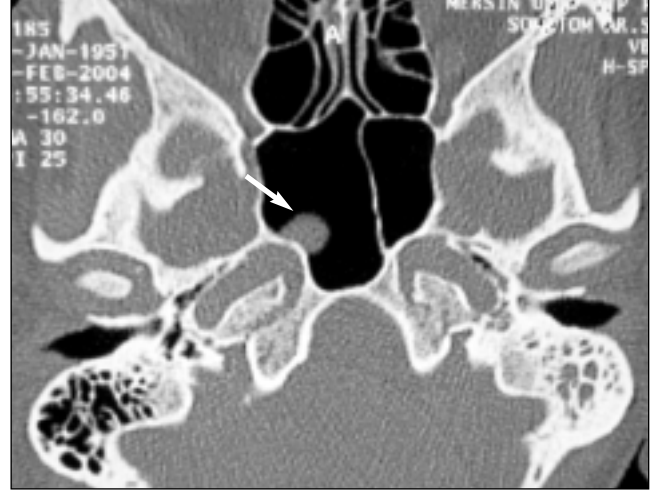

Resim 9. Aksiel plan bilgisayarlı tomografide karotid kanalın sfenoid sinüse protrüzyonu ve dehisansı (ok).